



Patiente, 54 ans, prise en charge en urgence suite à une fracture ouverte (accident de moto culteur) stade 3 B de Gustilo.

Après parage et fixateur externe en urgence, un pansement type VAC est mis en place.



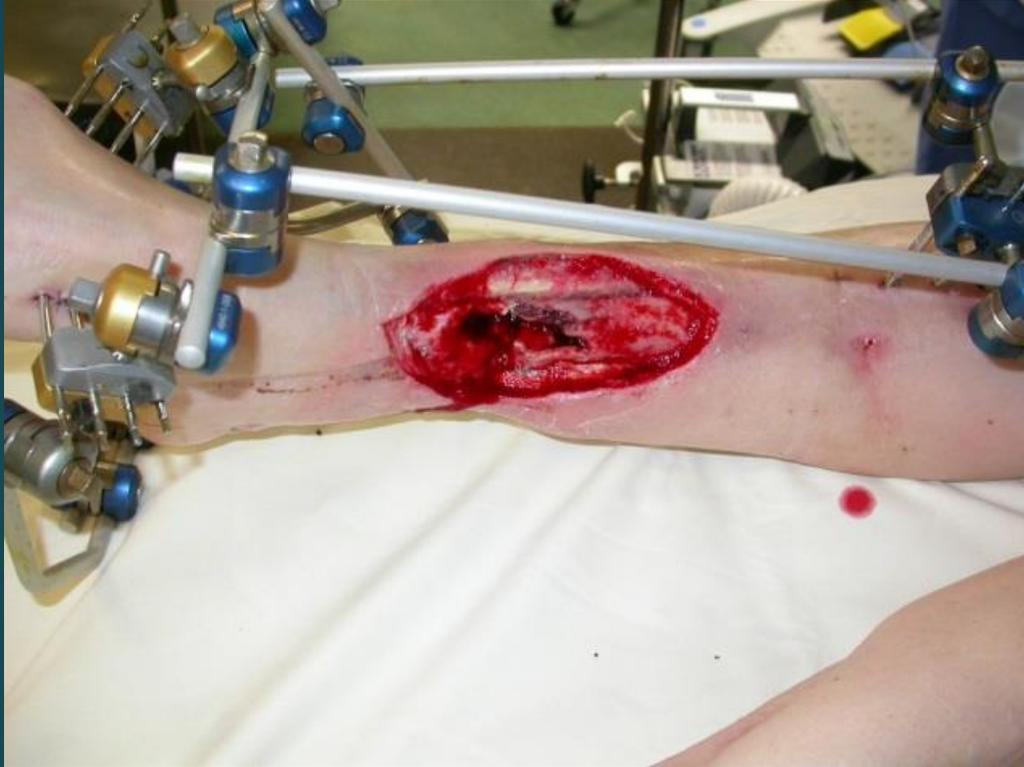

Prise en charge au bloc
pour 2^e temps de parage.

Q1 : Décrire la lésion



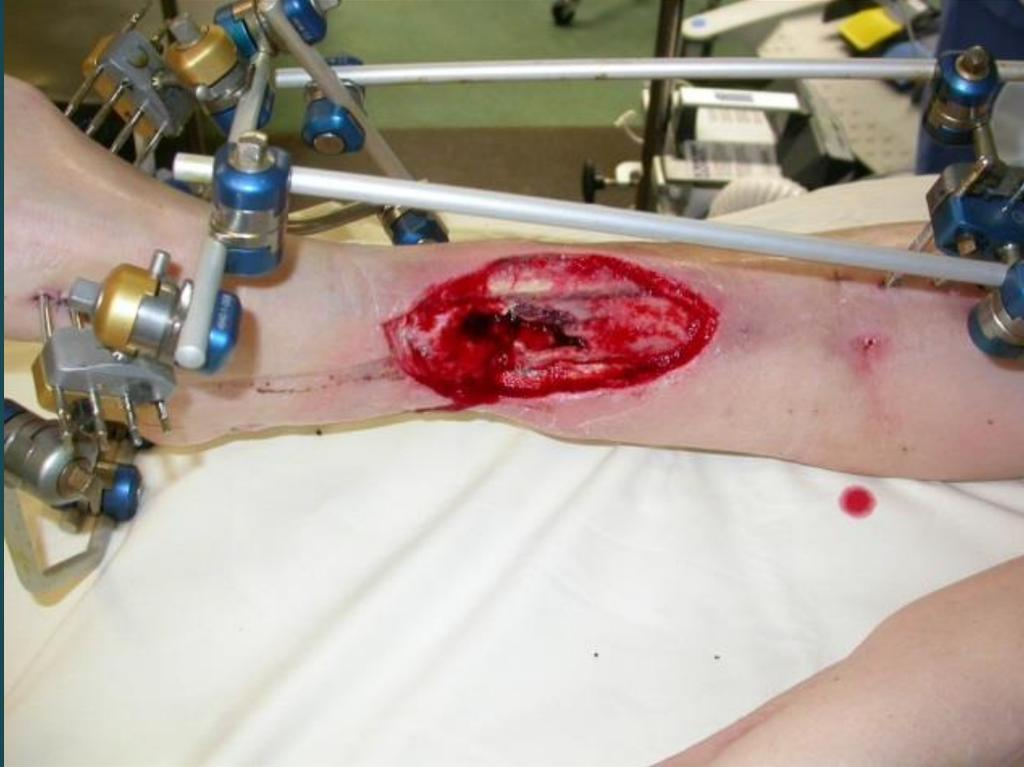

Prise en charge au bloc
pour 2^e temps de parage.

Q1 : Décrire la lésion

Q2 : Conduite vis-à-vis de l'os (pds cavitaire)



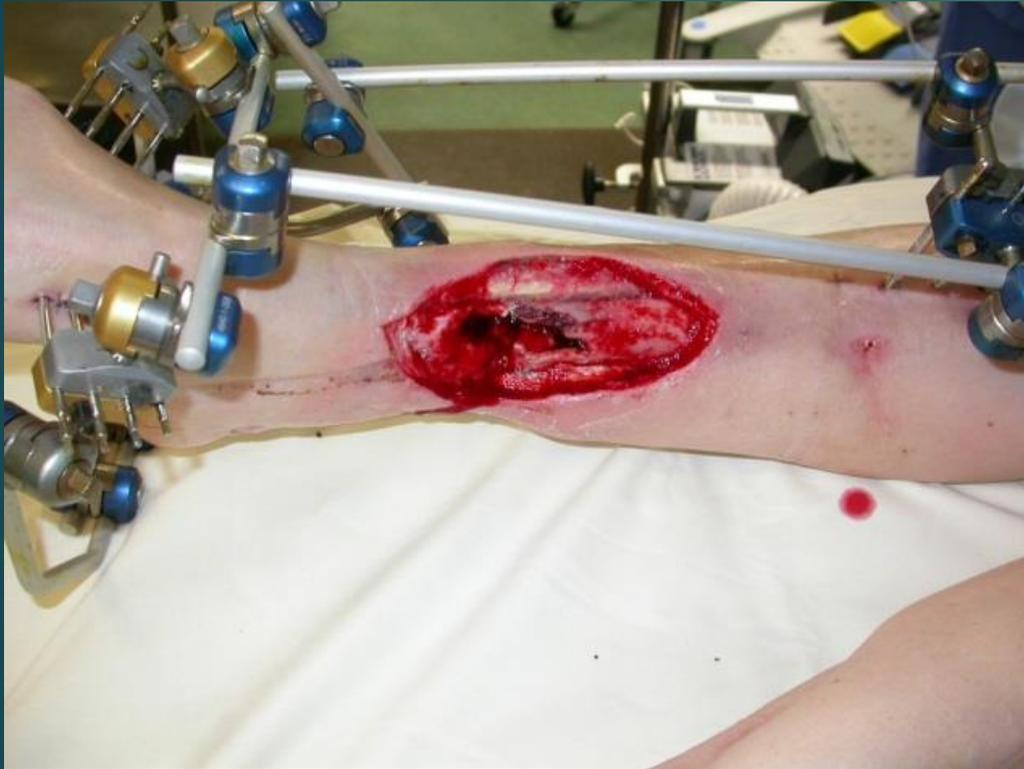

Prise en charge au bloc
pour 2^e temps de parage.

Q1 : Décrire la lésion

Q2 : conduite vis-à-vis de l'os (pds cavitaire)

Q3 : Conduite vis-à vis de la pds cutanée



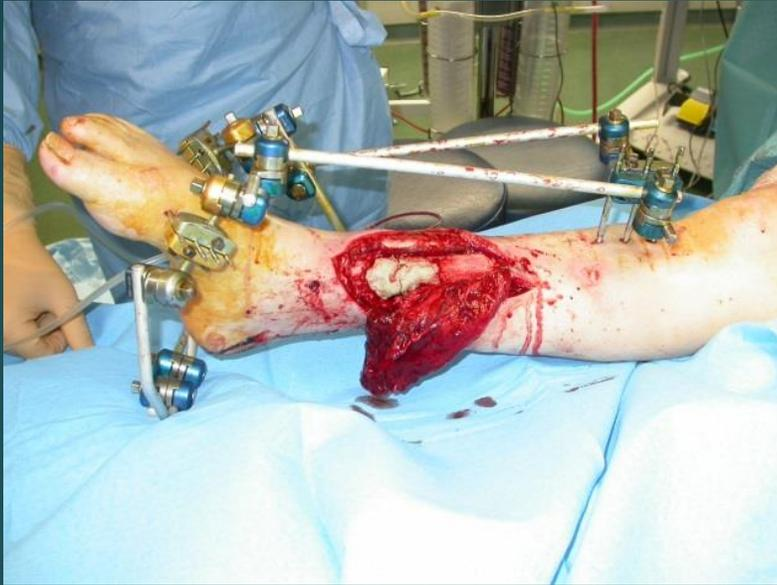

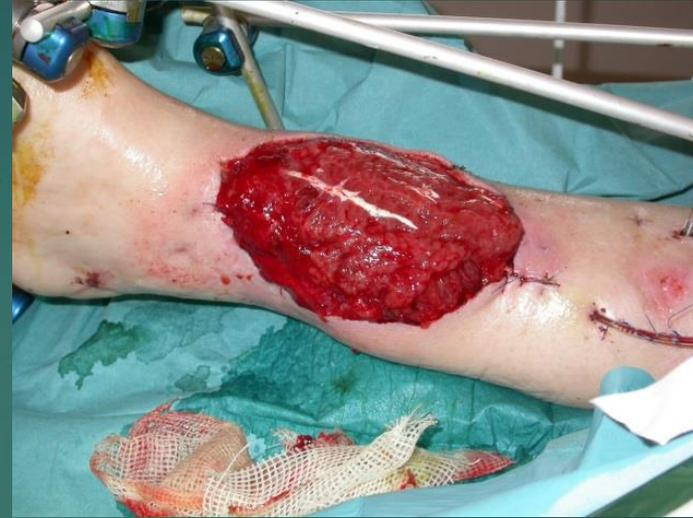

Un lambeau en îlot de muscle soléaire latéral à pédicule distal fut levé,
Et la pds osseuse cavitaire comblée par du ciment

Q4 : Quelles sont les temps chirurgicaux suivants ?



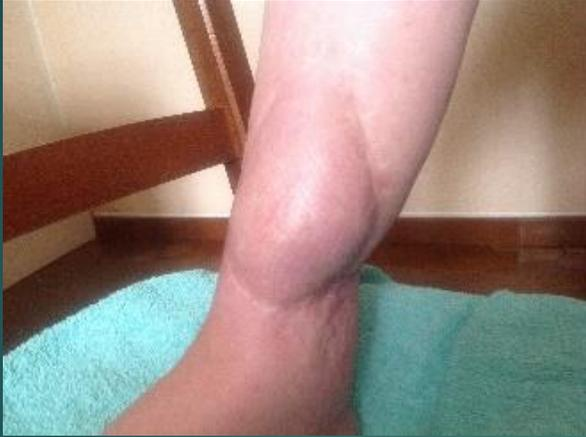

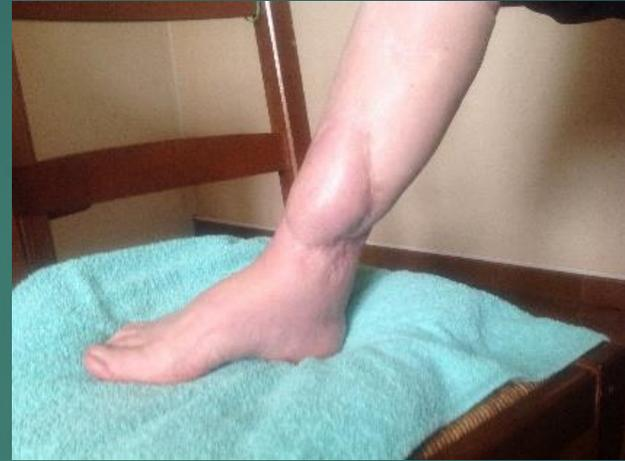

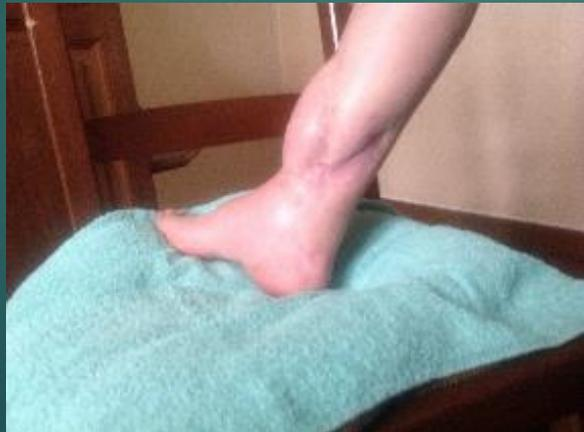

FU 5 ans